

## MINISTERIO PUBLICO

República Bolivariana de Venezuela

## Exhumación Judicial



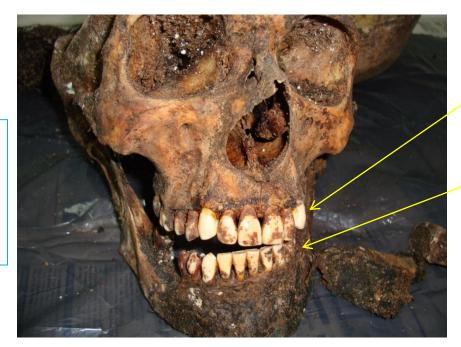

Maxilar superior

Maxilar inferior

Se observa cráneo articulado con su respectivo maxilar inferior en oclusión céntrica; esto quiere decir que ambas maxilares pertenecen al mismo cadáver.